Face plantaire des orteils



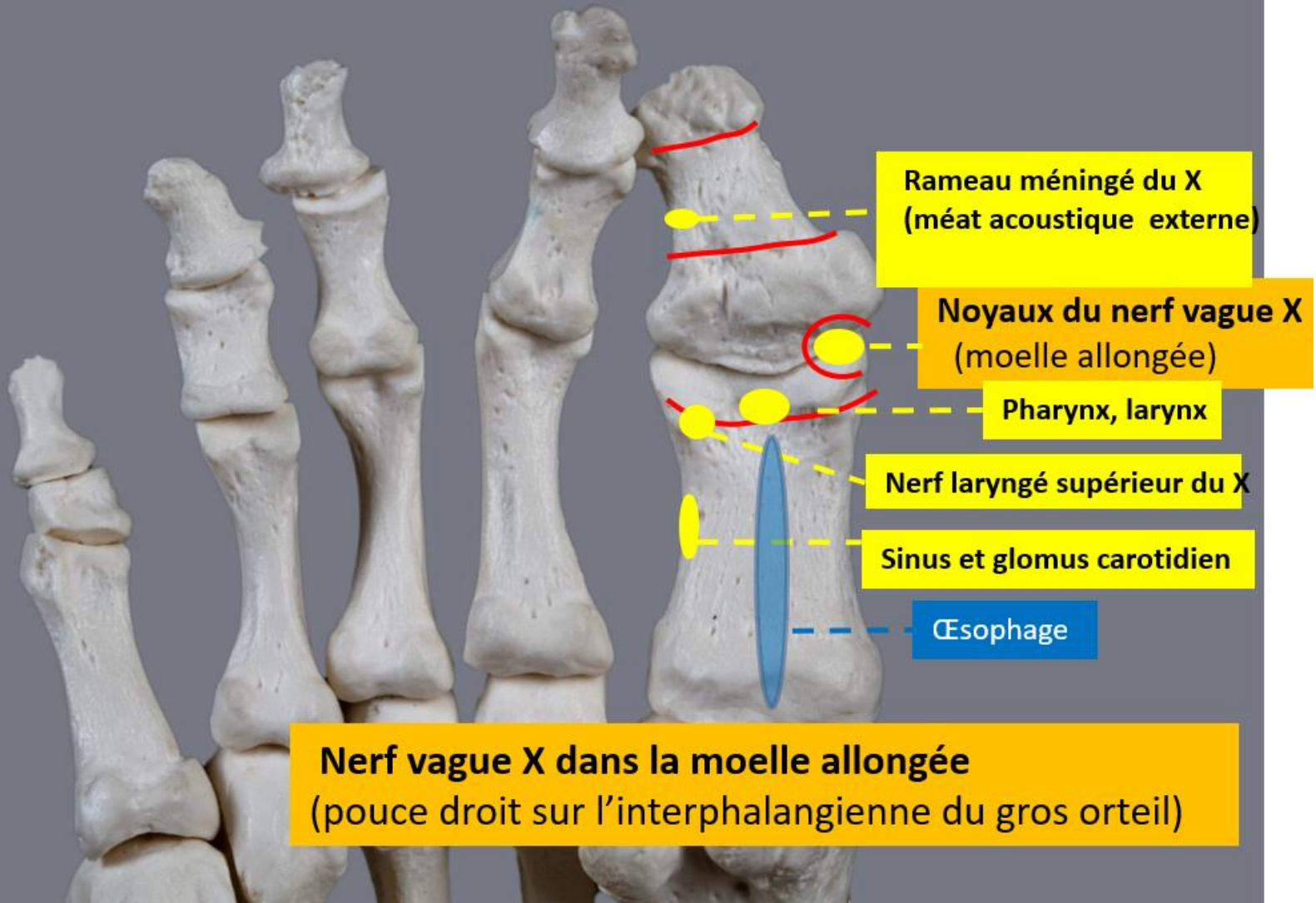

Nerf vague X dans la moelle allongée
(pouce droit sur l'interphalangienne du gros orteil)

face plantaire des orteils

Foramen jugulaire
(nerf vague X)

Nerf vague X dans le foramen jugulaire





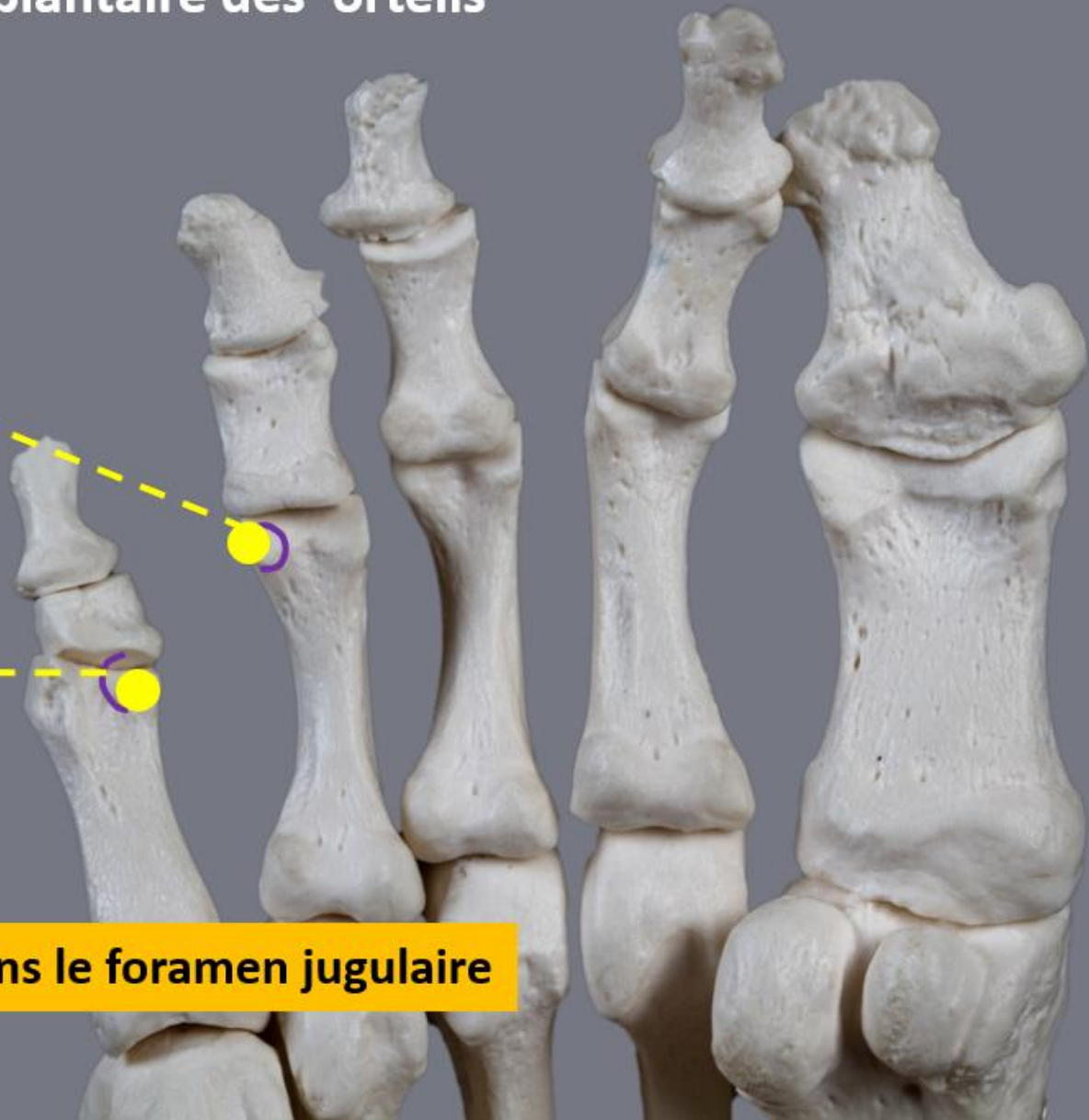

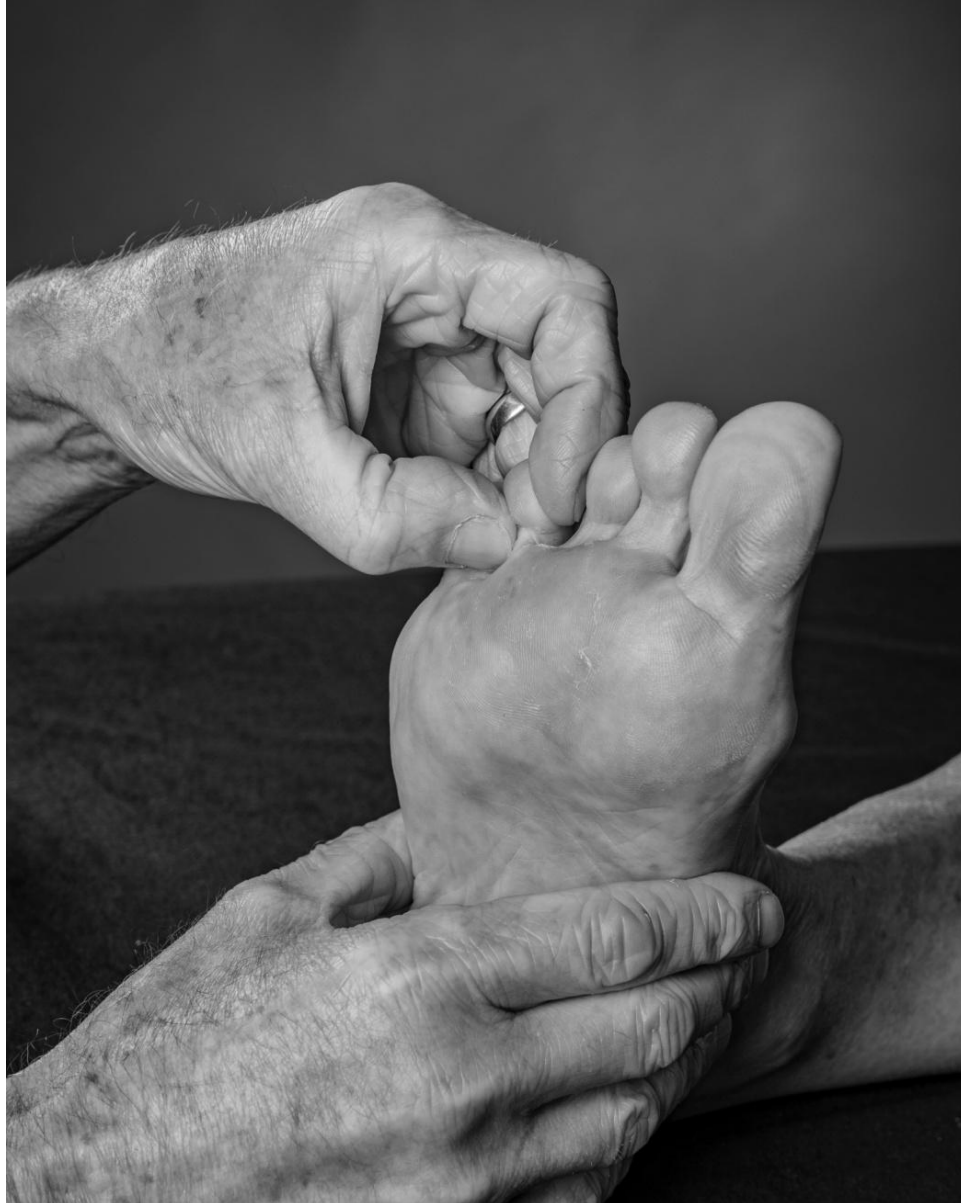

Nerf vague X dans le foramen jugulaire
(pouce gauche sur l'interphalangienne proximale
des 4ème et 5ème orteils)

Vue sagittale médiale de la colonne vertébrale

Origine médullaire du Parasympathique pelvien ou sacré (jaune)

Articulaire postérieure de L5

Origine médullaire parasympathique sacrée

masse commune
(tendon d'Achille)

L1

L3

L4

L5

Sacro-
iliaque

S1

S2

S3

Rectum

Coccyx

Queue de cheval

Anus

Ganglion impair



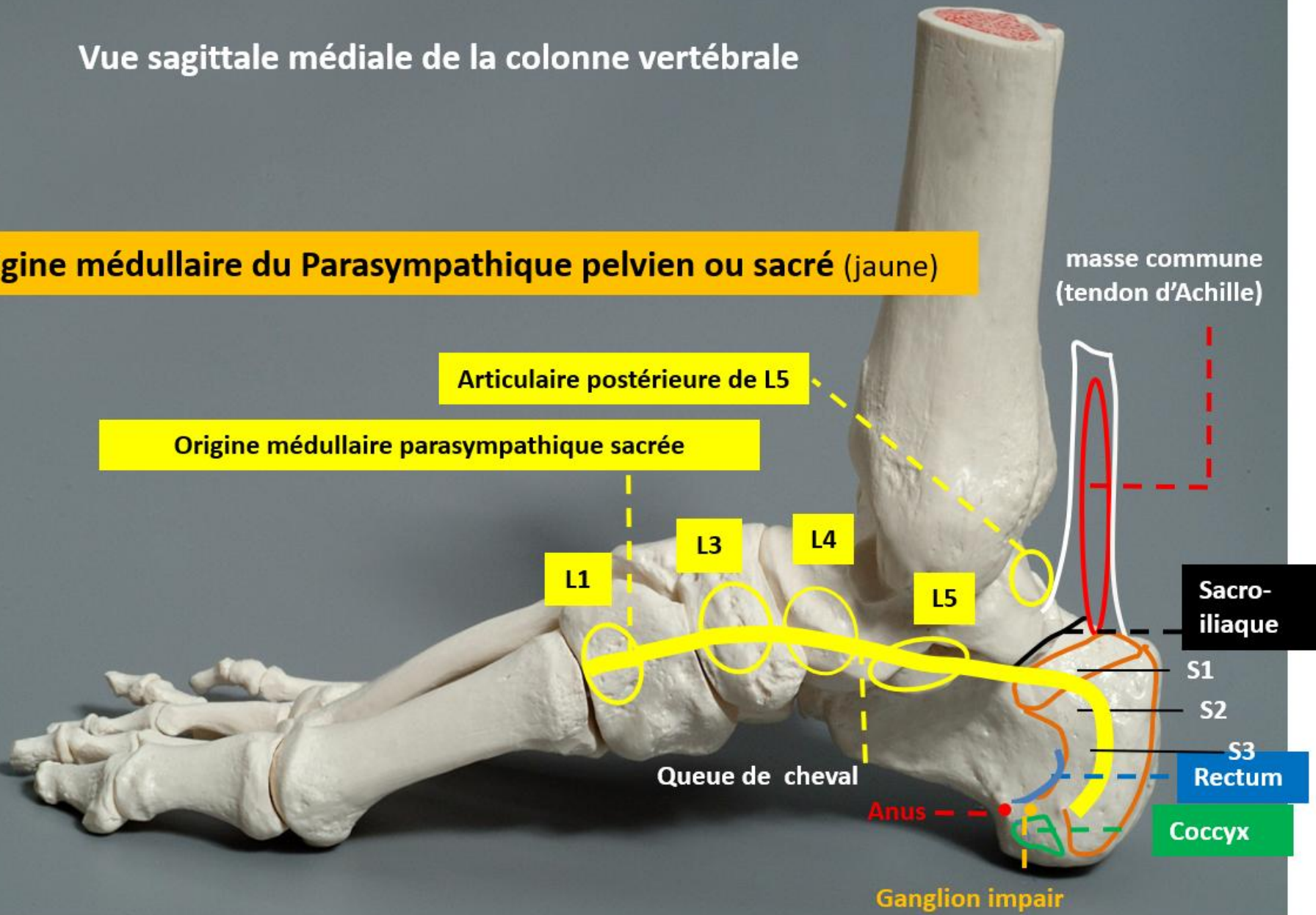

Origine médullaire du Parasympathique pelvien ou sacré (jaune)

Vue sagittale médiale de la colonne vertébrale

Origine médullaire du Sympathique (rouge)

Origine médullaire sympathique

masse commune
(tendon d'Achille)

Queue de cheval



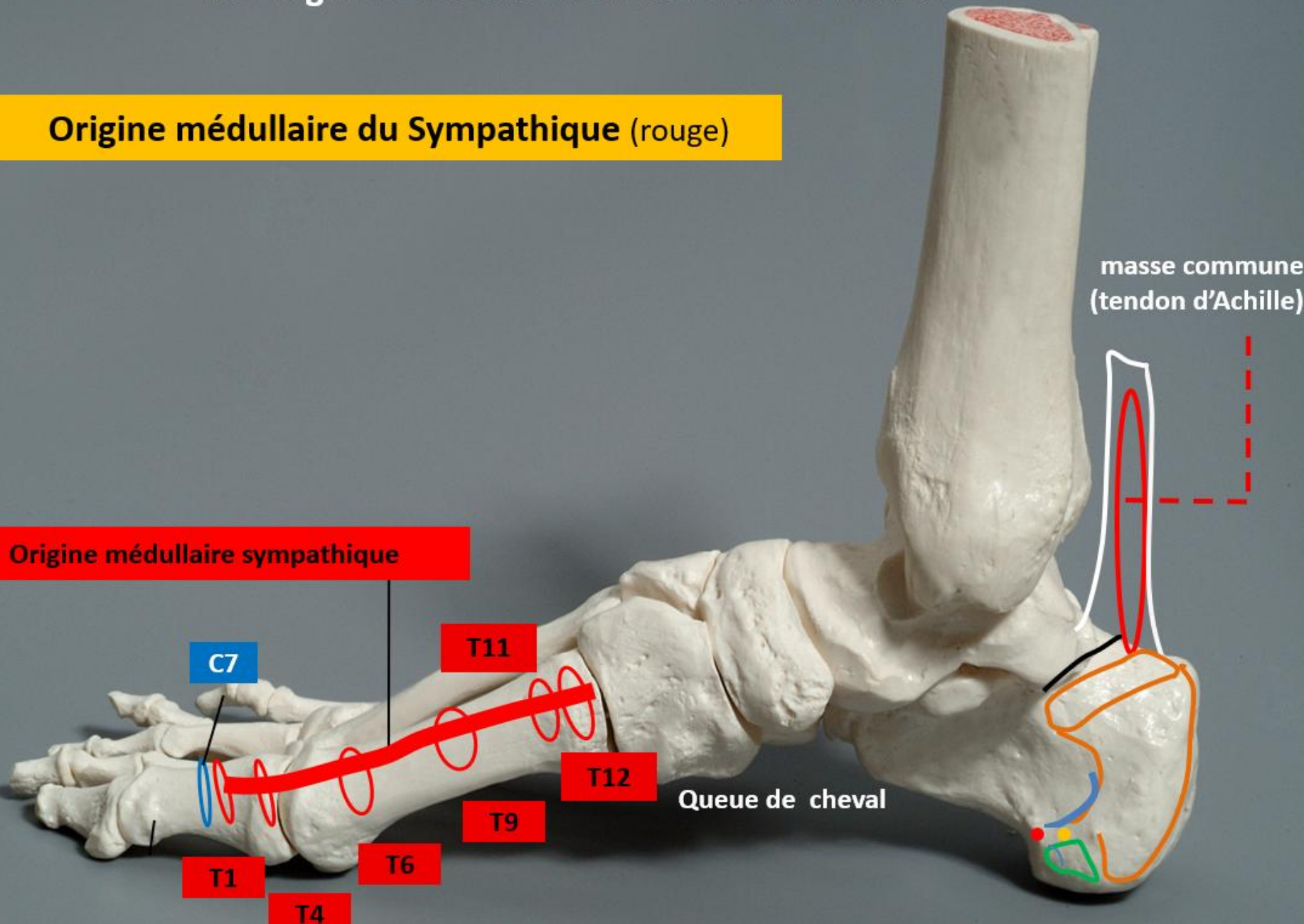

Origine médullaire du Sympathique

Vue frontale postérieure de la colonne vertébrale

Foramen magnum

C2

C7

T1

T4

T6

T9

Articulations postérieures des vertèbres

T12

L1

L3

L4

1^{ère} côte

Thorax postérieur

Nerf intercostalbrachial de Hyrtl

Articulations costo-transversaires
(Chaine ganglionnaire
latéro-vertébrale thoracique)

Bord inférieur du thorax postérieur

Chaine ganglionnaire latéro-vertébrale
thoracique (articulations costo-transversaires)





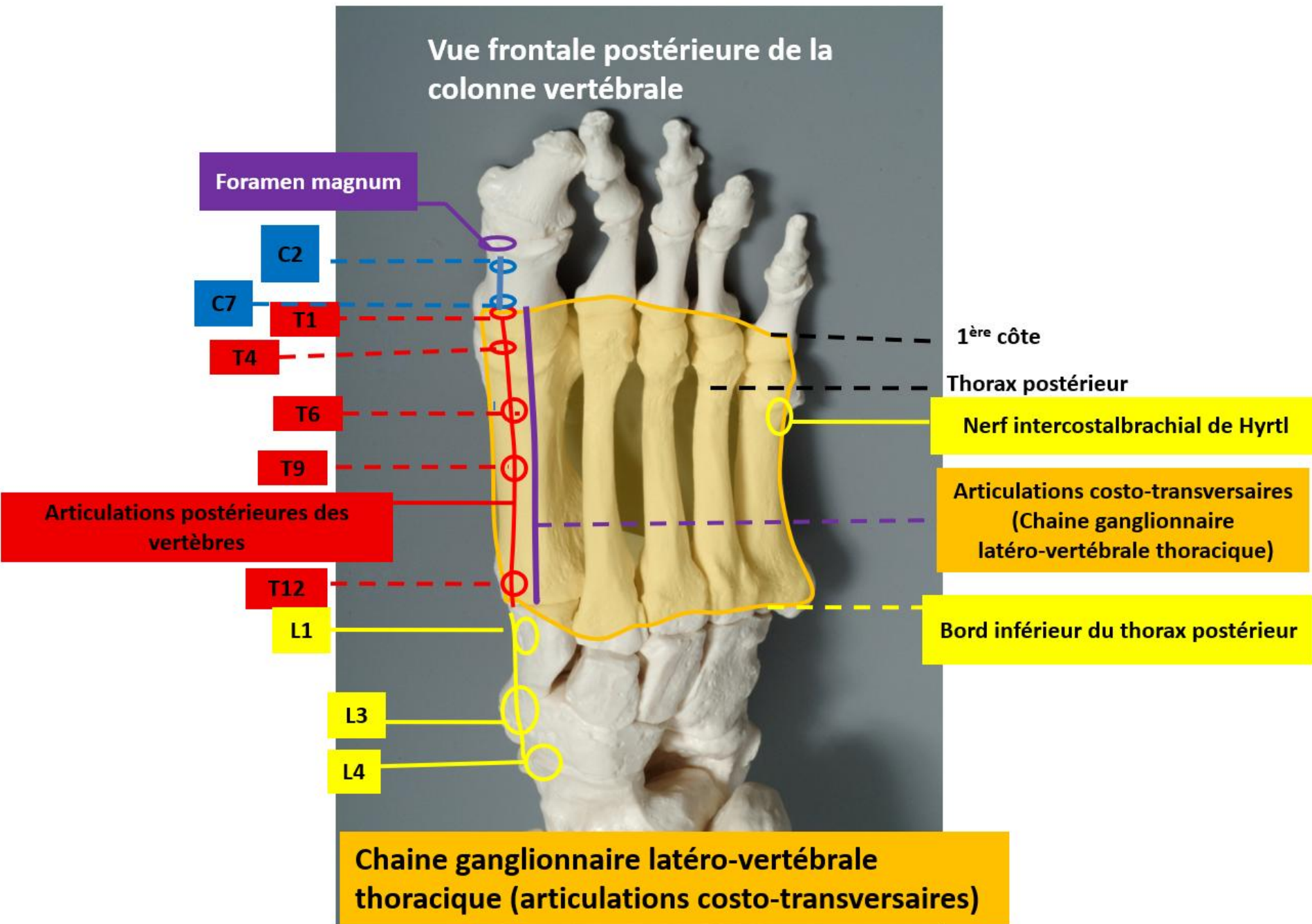

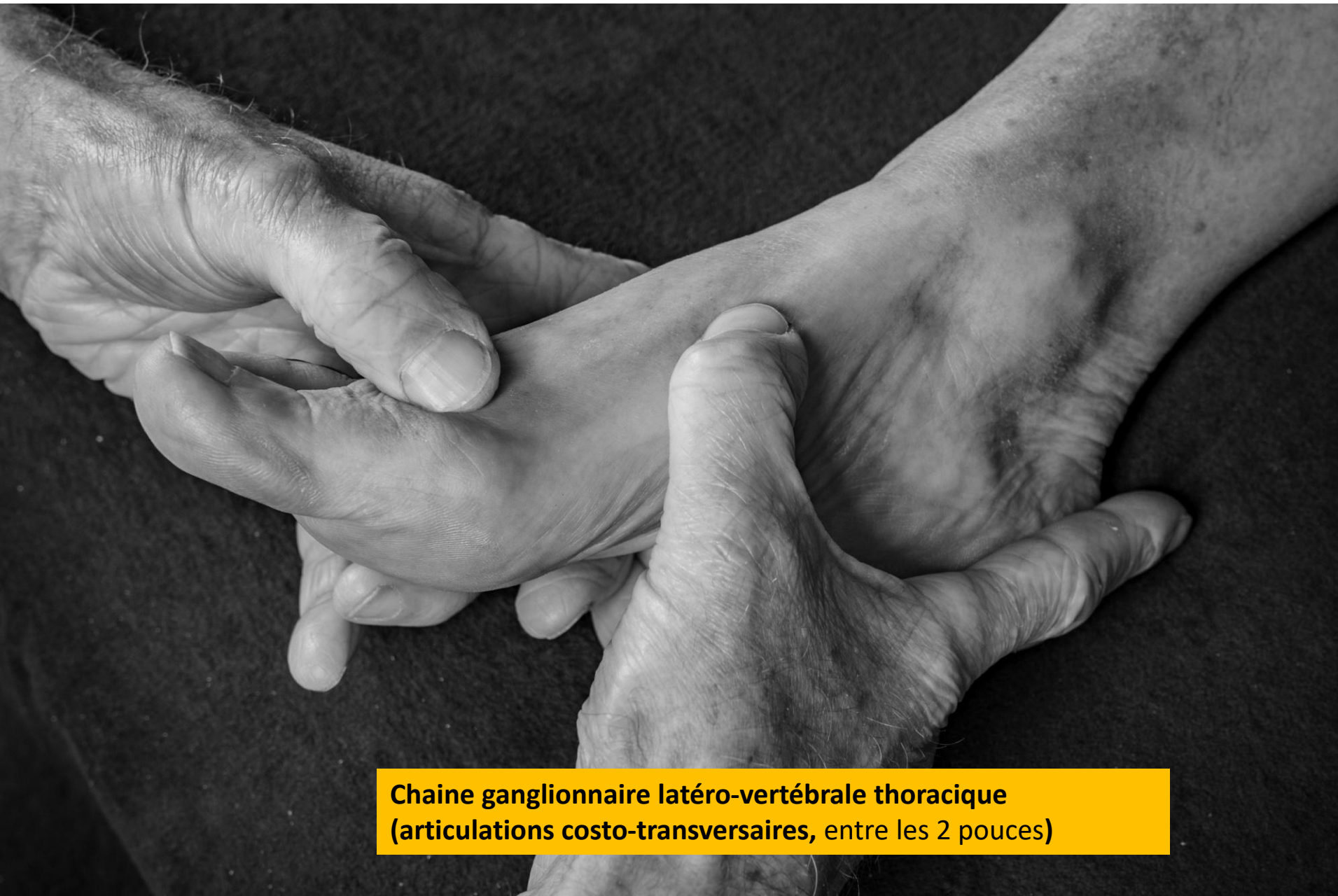

**Chaine ganglionnaire latéro-vertébrale thoracique
(articulations costo-transversaires, entre les 2 pouces)**

Vue frontale ventrale



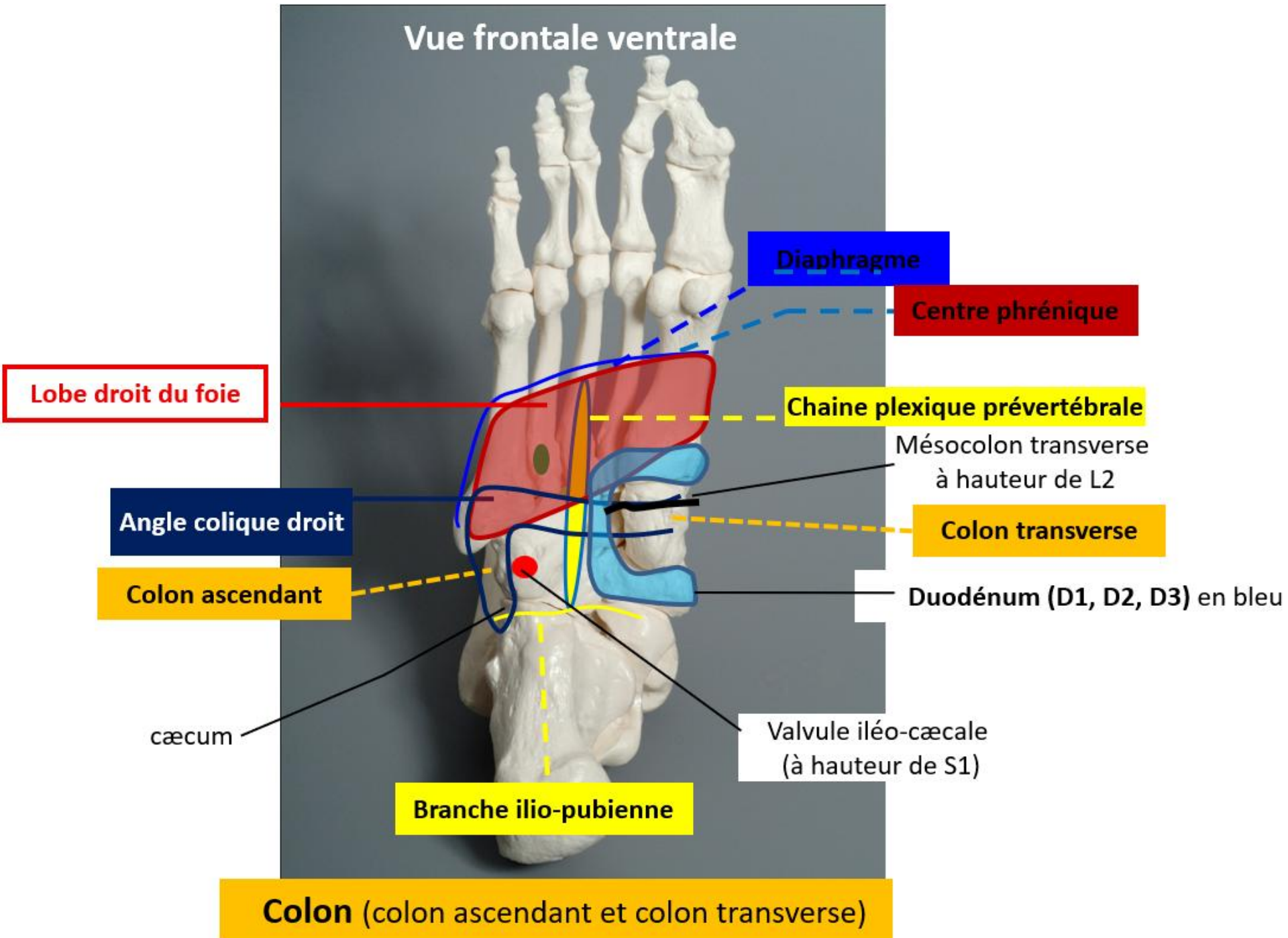

Colon (colon ascendant et colon transverse)

Vue frontale ventrale



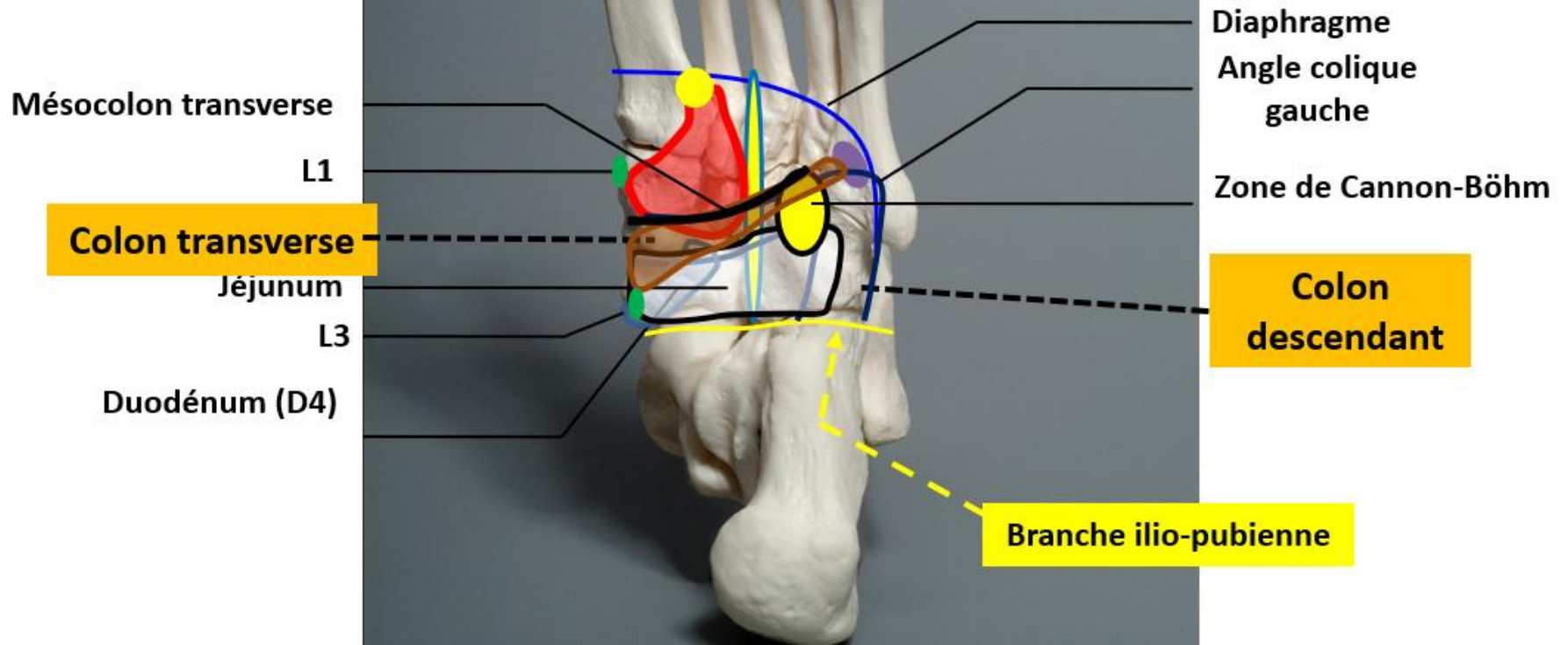

Colon transverse et colon descendant

Colon transverse et colon descendant

Valvule iléocæcale (pouce gauche)



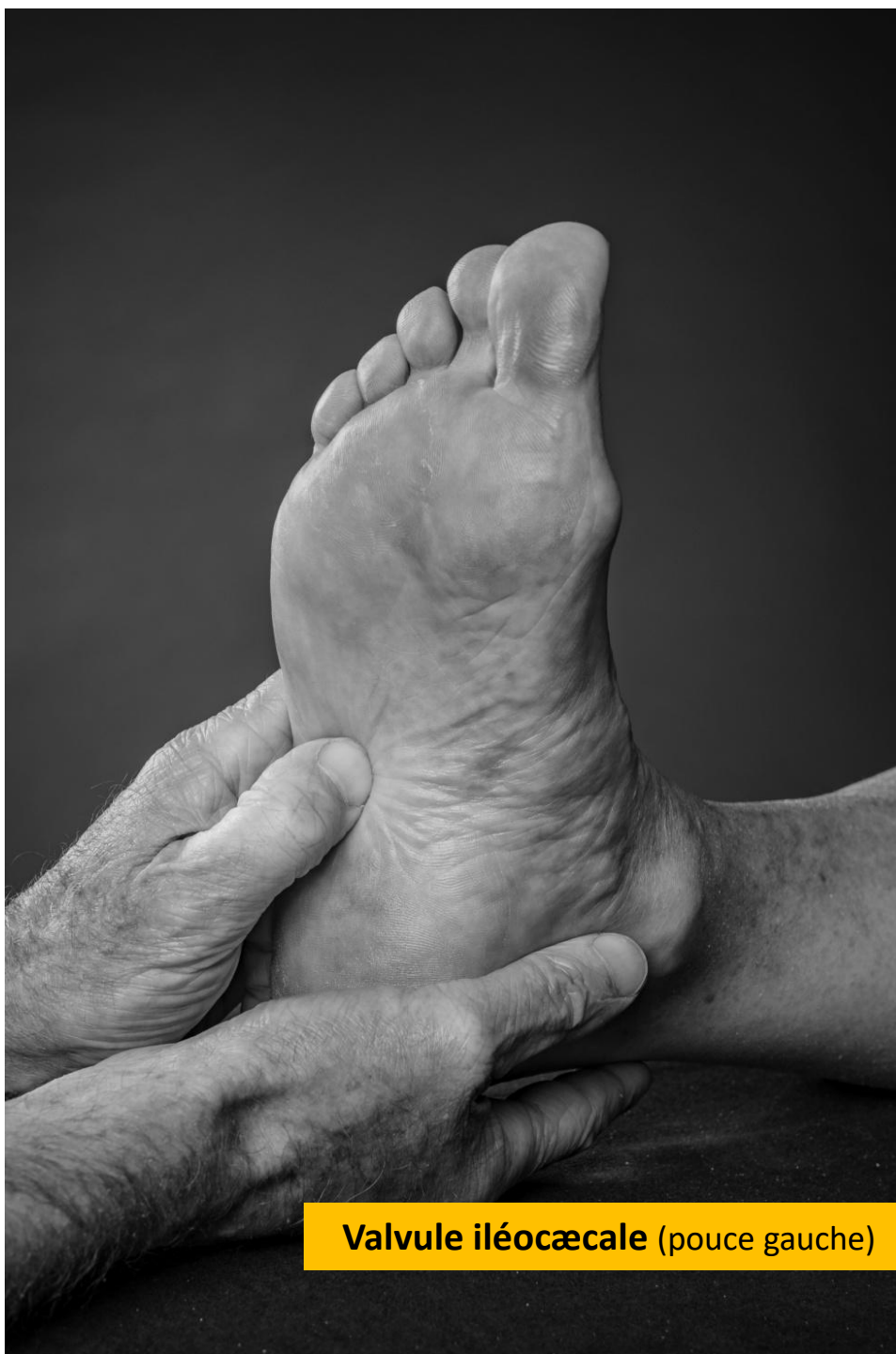

Valvule iléocæcale (pouce gauche)

Racine du mésocolon transverse
(entre le 2ème duodénum et L2)



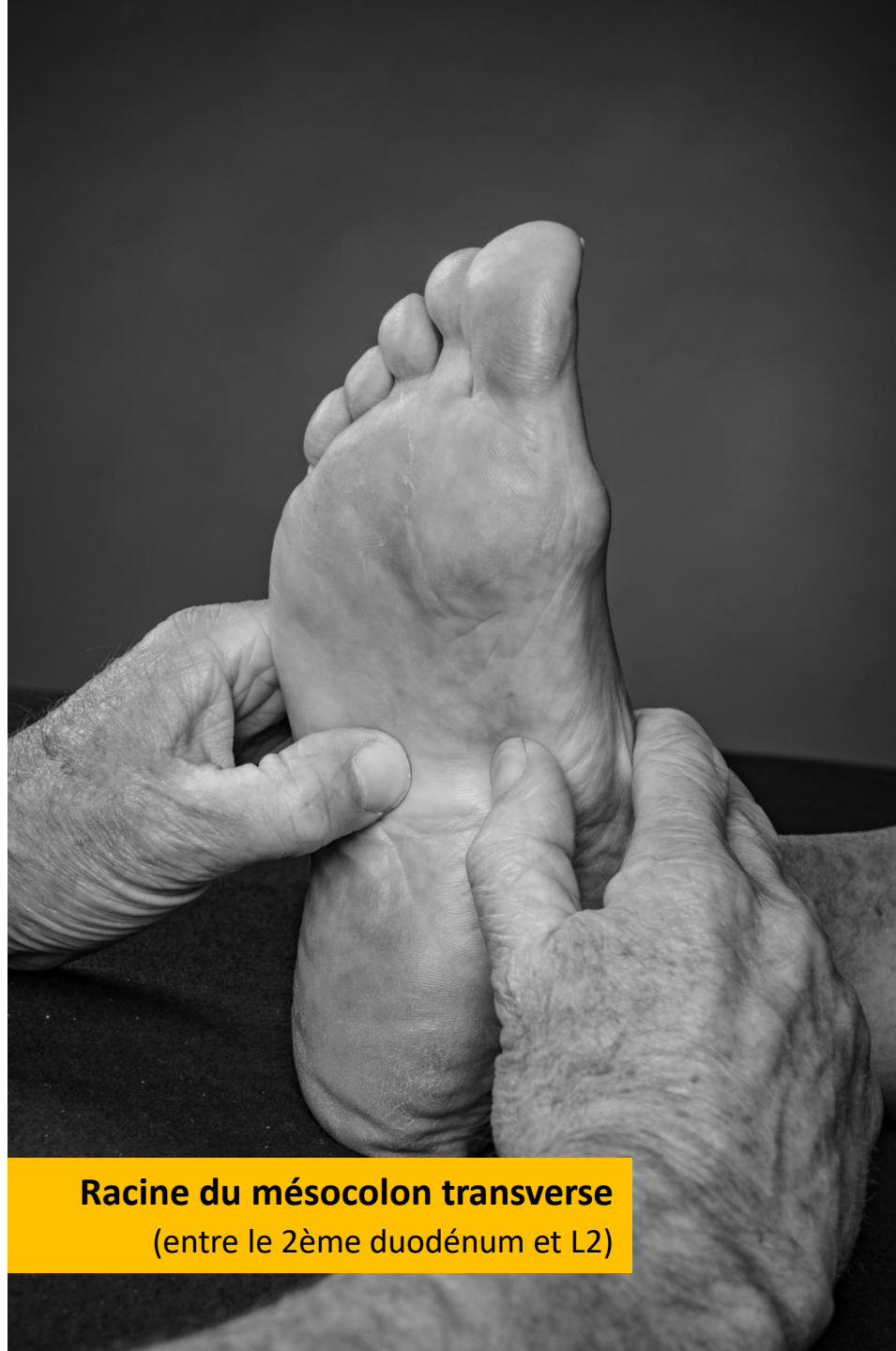

Racine du mésocolon transverse
(entre le 2ème duodénum et L2)

Racine du mésocolon transverse (entre L2 et le corps du pancréas)



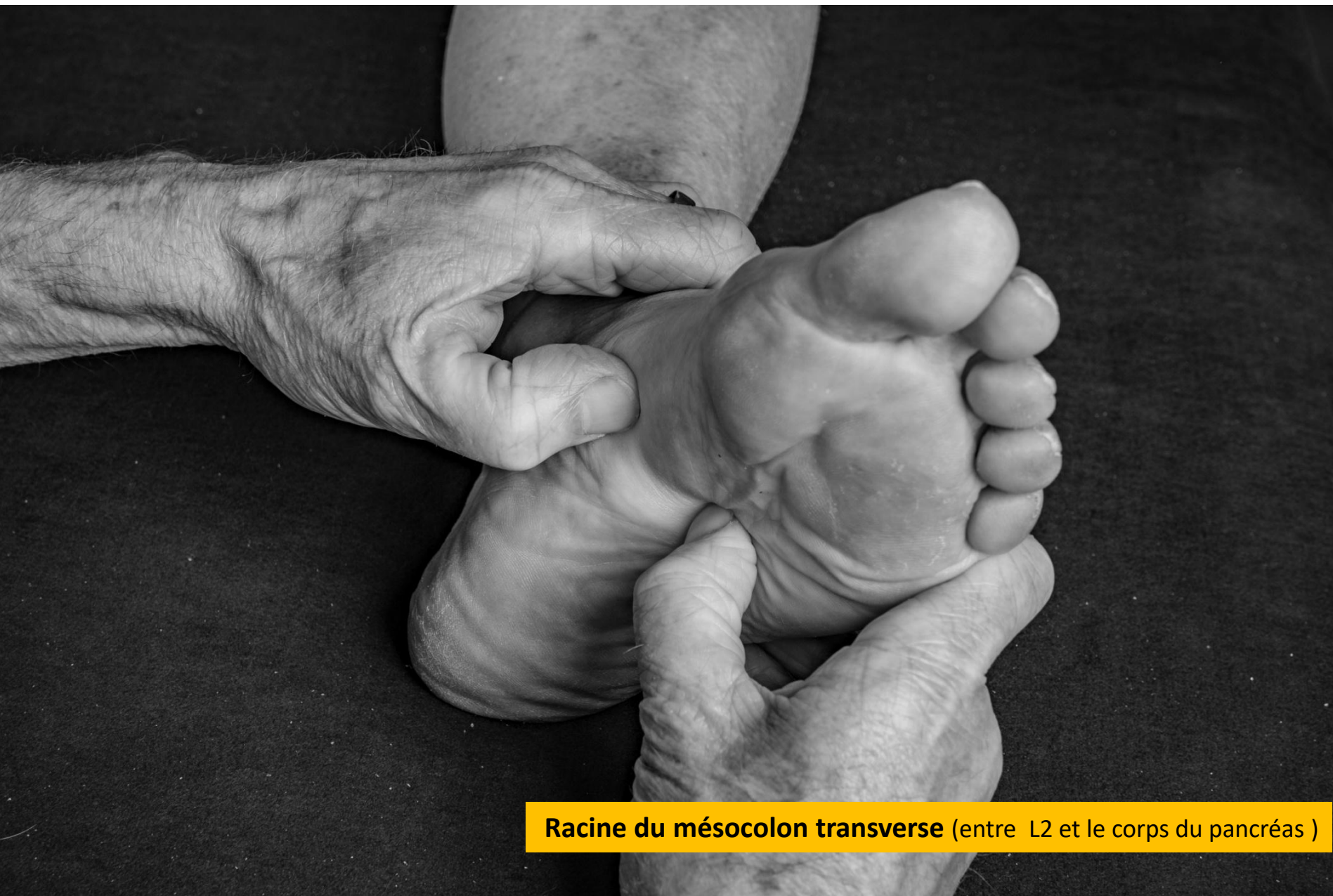

Racine du mésocolon transverse (entre L2 et le corps du pancréas)

Pied gauche : vue sagittale médiale de la colonne vertébrale



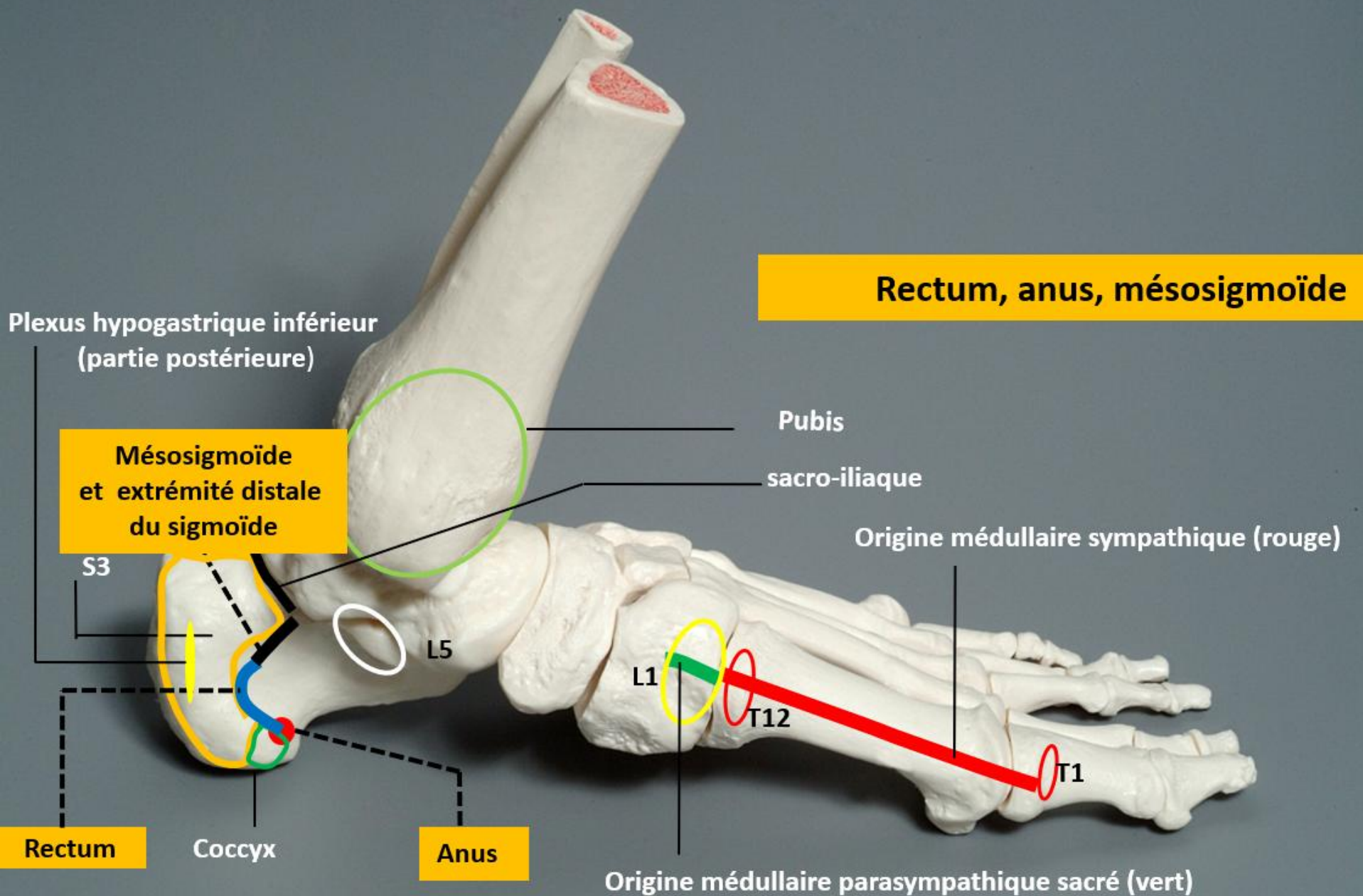

Rectum, anus, mésosigmoïde